



# Musculus adductor magnus

1. Začátek: tuber ischiadicum, ramus inferior ossis pubis, ramus ossis ischii.



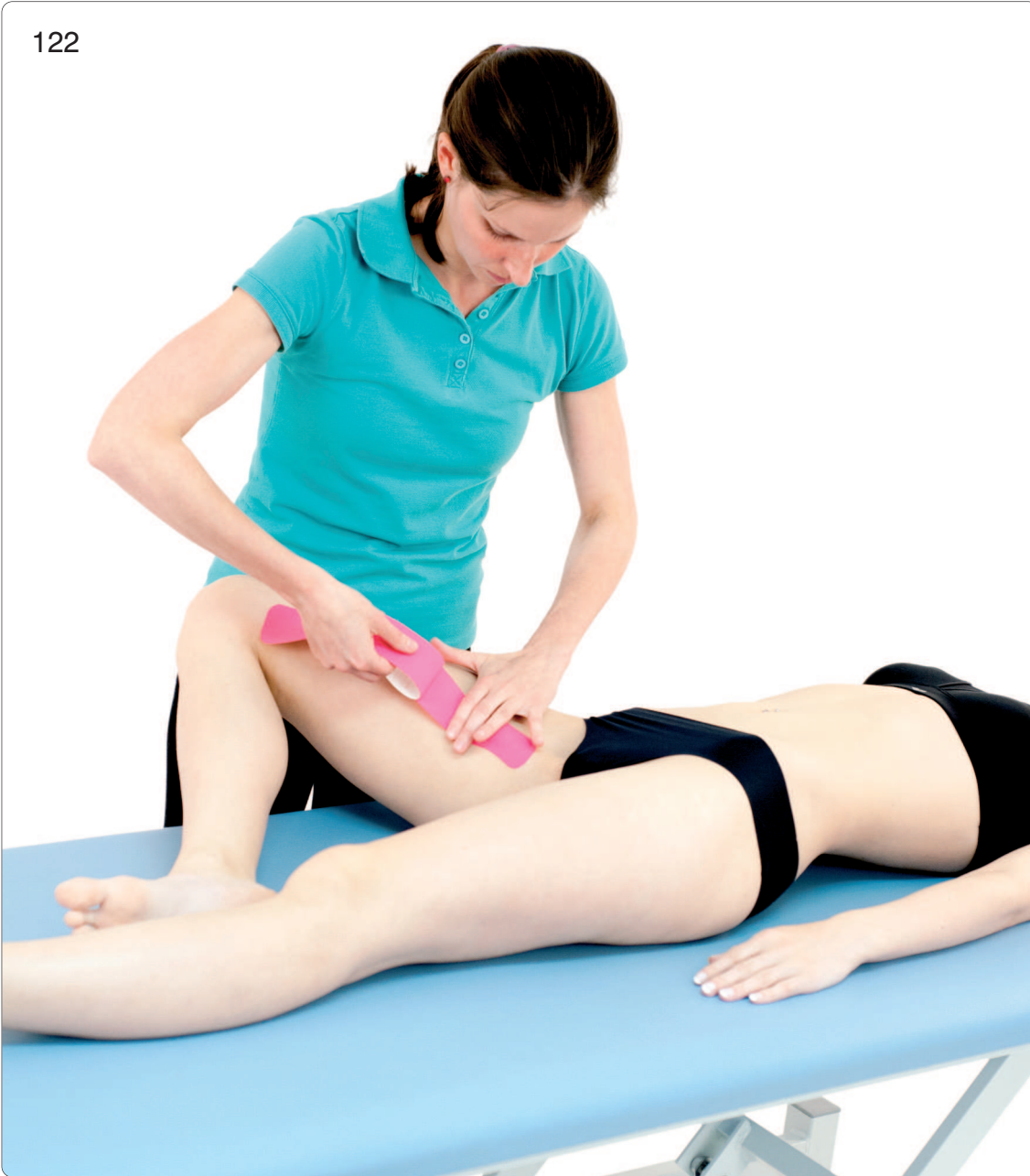

## Musculus adductor magnus

2. Úpon: labium mediale lineae asperae, epicondylus medialis femoris.



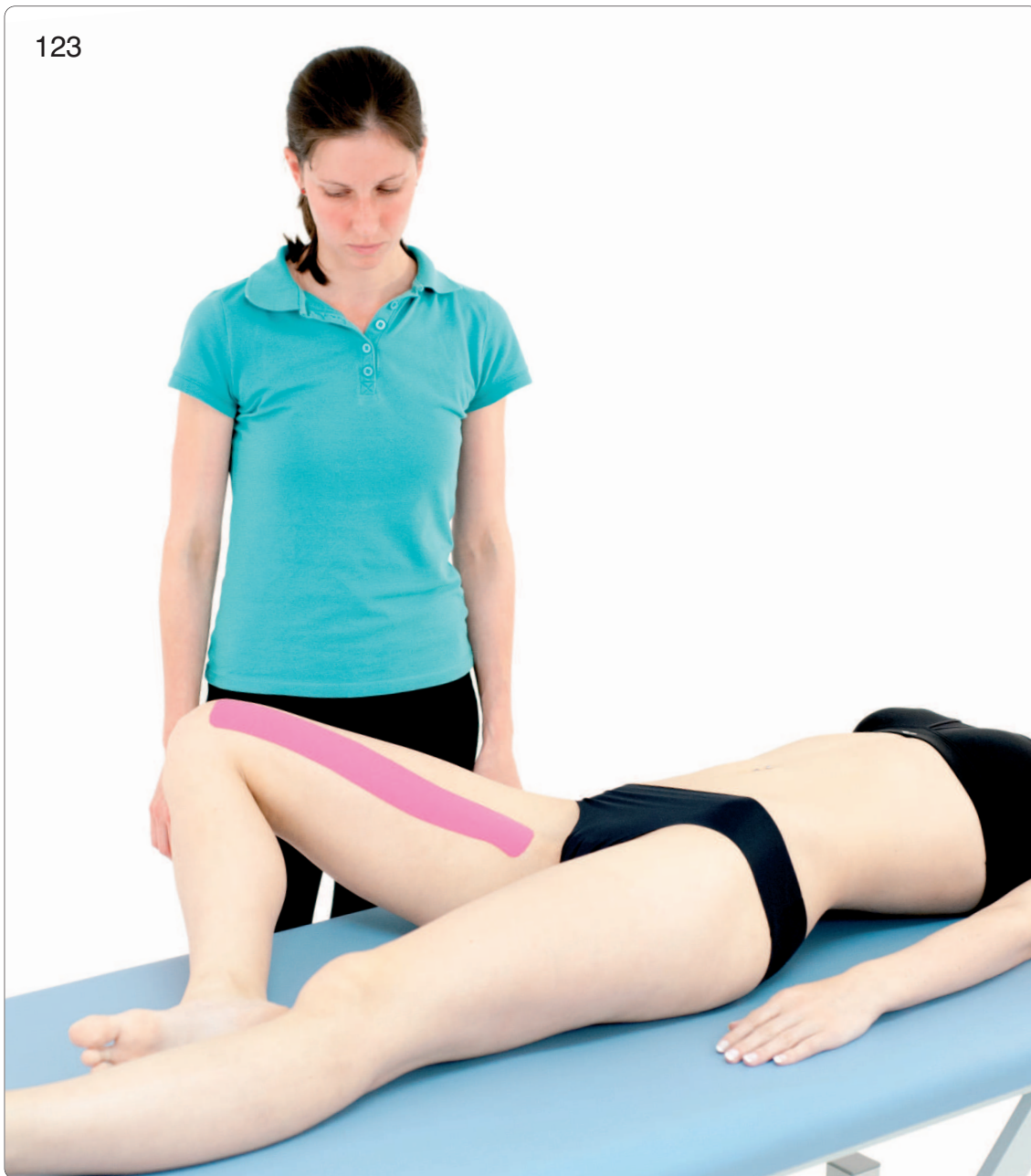

## Musculus adductor magnus

3. Funkce: addukce dolní končetiny.
4. Kineziologický aspekt: nemá zvláštní kineziologický aspekt.