



Musculus infraraspina- tus

1. Začátek: fossa infraspinata.



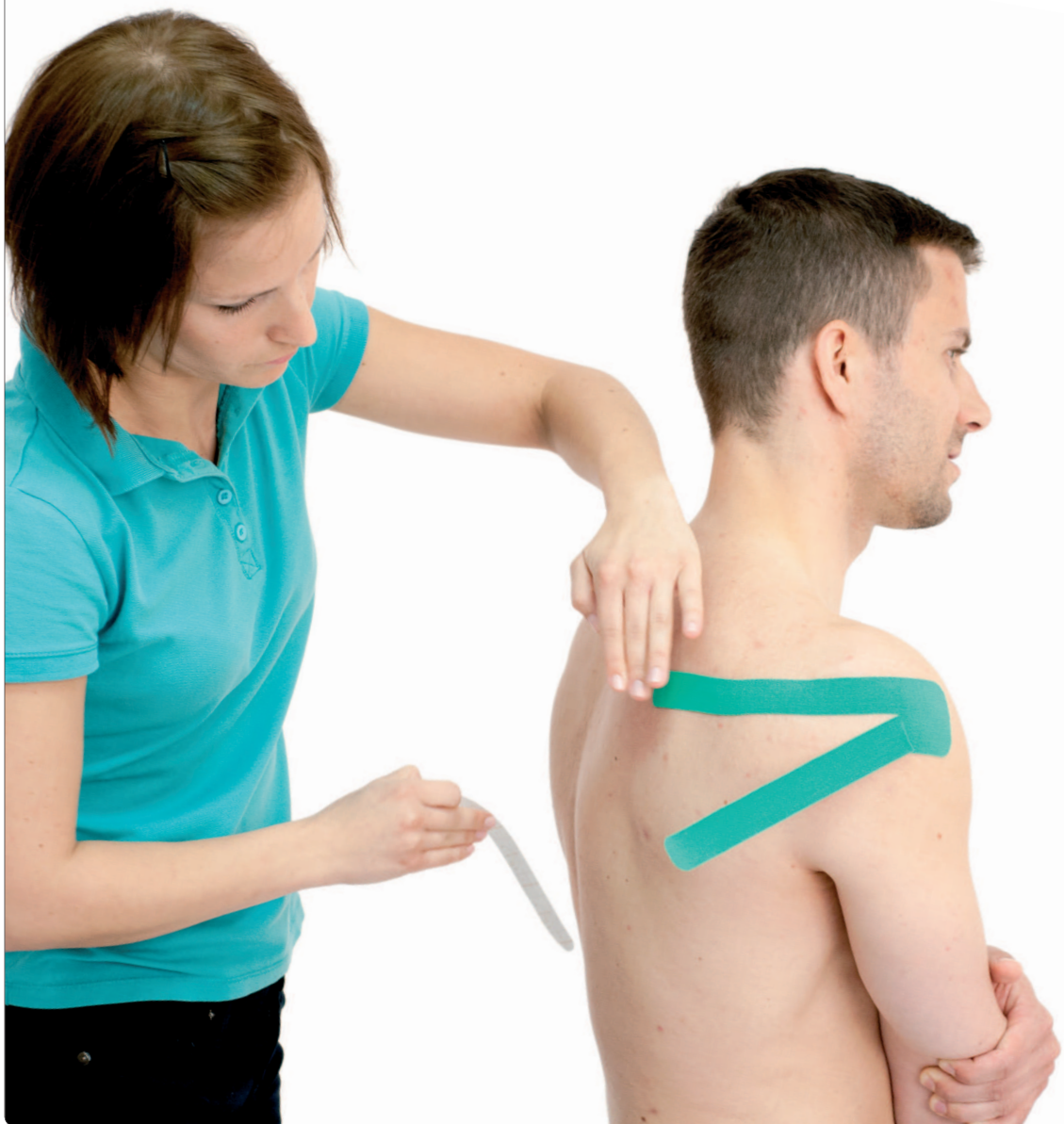

Musculus infraraspina- tus

2. Úpon: tuberculum majus humeri.



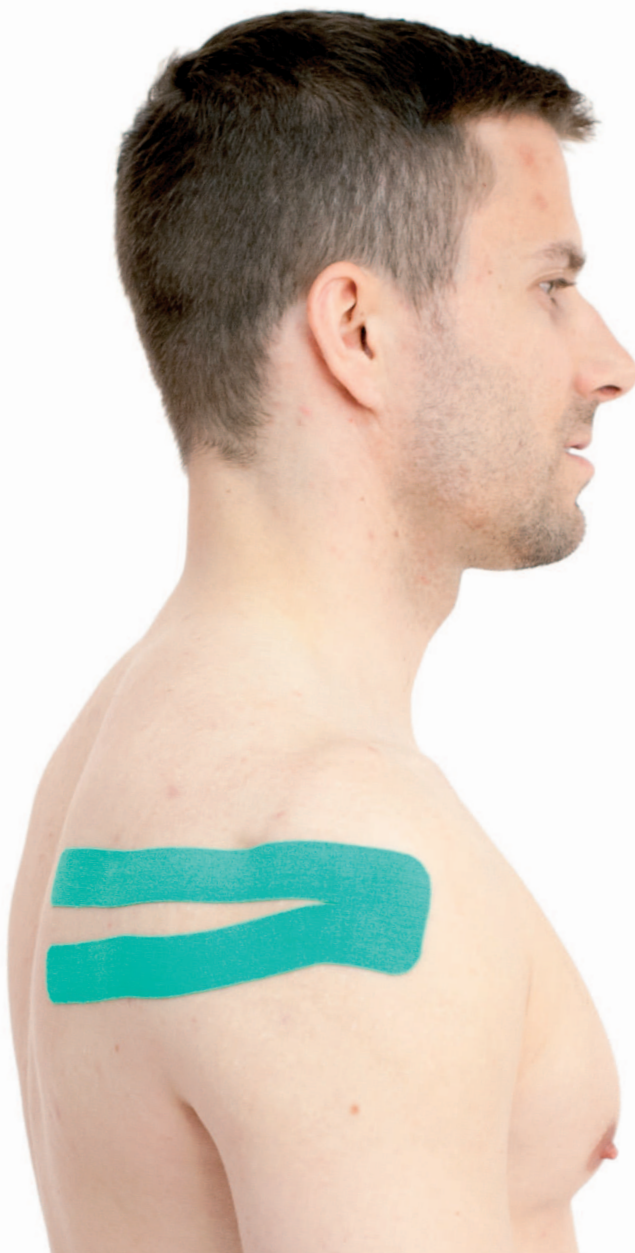

Musculus infraraspina-tus

- 3. Funkce: zevní rotace.
- 4. Kineziologický aspekt: bolestivost v ramenním kloubu, nutné vyšetřit musculus biceps brachii, suspekce bloku articulatio acromioclavicularis, nutné vyšetřit musculus deltoideus.