



Musculus piriformis

1. Začátek: přední plocha os sacrum.



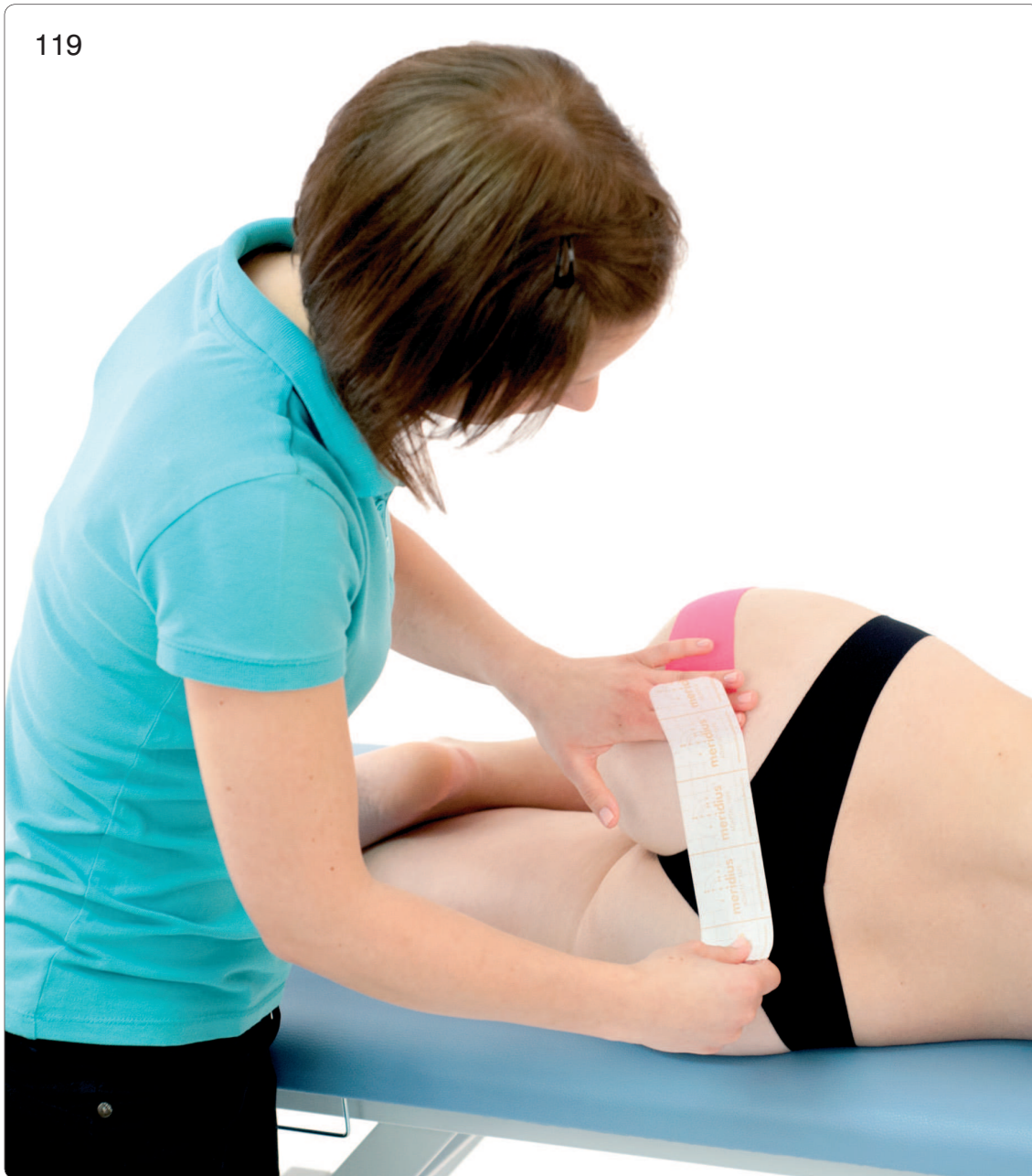

Musculus piriformis

2. Úpon: trochanter major.

Musculus piriformis

- 3. Funkce: vnější rotace dolní končetiny.
- 4. Kineziologický aspekt: pseudoradikulární symptomatologie S1.

